

## 胸腹部レントゲン検査



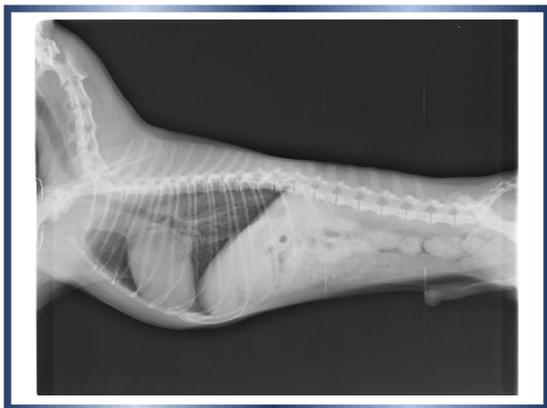

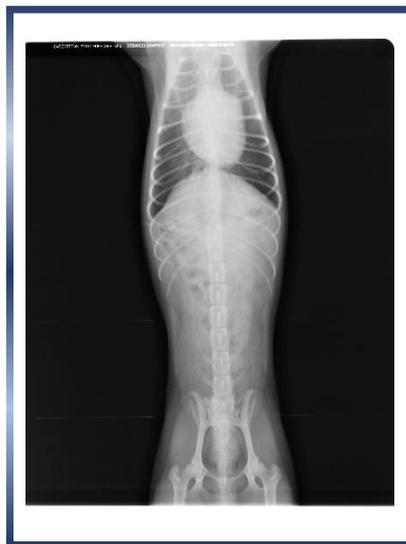

肺 異常なし

心臓 異常なし

VHS 椎体心臓サイズ (正常犬  $9.72 \pm 0.5$  正常猫  $7.5 \pm 0.3$ ) 10.0

CTR 心胸郭比 (正常犬 65%以下 正常猫 67%以下) 60%

気管 異常なし

その他 異常なし

### 所見・コメント

検査結果に異常は認められませんでした。